

KLEINTIERORTHOPÄDIE
WIESBADEN



Berta-Cramer-Ring 34b | 65205 Wiesbaden | Tel.: 06122 - 535 730
E-Mail: kto.wiesbaden@anicura.de kto.wiesbaden@anicura.de
anicura.de/wiesbaden

Kleintierorthopädie Wiesbaden GmbH | Berta-Cramer-Ring 34b | 65205 Wiesbaden

Wiesbaden den 02.02.2022

RÜCKÜBERWEISUNG

Patient: Sophie, Mischling, weiblich, * 07.07.2021

Halter: An Fellchen in Not e.V. , Wallstr. 16 in 39393 Hötensleben

Diagnosen:

Altes Trauma

Multiple Beckenfrakturen am Durchbauen bds

Radius-Ulna Fraktur durchbaut rechts

Anästhesie:

Inhalationsnarkose mit Isofluran-Sauerstoff. Monitoring der Vitalfunktionen: Pulsoxymetrie, Kapnografie, Atemmonitor, Temperatur, EKG

Peripherer Venenkatheter und Dauertropfinfusion mit Vollektrolytlösung.

Medikamente perioperativ:

Ketamin Perfusor, Cefalexin i.v., Metapyrin i.v. Metacam, Propofol, Diazepam, Comfortan

Untersuchung in Narkose:

Hüftgelenk rechts: frei beweglich

Hüftgelenk links: gute Beugung und Streckung, Krepitation

Computertomographie:

VdIgm rechts: caudale Krümmung von Radius und Ulna im Bereich der proximalen Diaphyse / Metaphyse

Hüftgelenk rechts: Frakturen weitestgehend geheilt

Hüftgelenk links: beginnende Coxarthrose, Frakurspalt dorsales Acetabulum

Rat, weiteres Vorgehen

Kontrolle in circa 4- 6 Wochen.

- Intensive Physiotherapie, um ROM der Hüftgelenke beizubehalten bzw Muskulatur aufzubauen
- langsam aufbauende Belastung



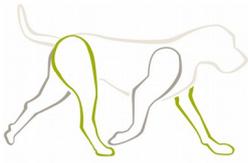

KLEINTIERORTHOPÄDIE
WIESBADEN

Vermessungen für die Korrektur der Vdlgm rechts wurde getätigt. Implantate sind vorhanden

Je nach klinischem Bild bei nächster Kontrolle (vormittags) wird entschieden, ob eine Korrekturosteotomie notwendig ist und Besserung verspricht.

Für Rückfragen stehen wir jederzeit gerne zur Verfügung.

Vielen Dank für die gute Zusammenarbeit.

Mit freundlichen Grüßen,

Tim Glück

Erik Binder





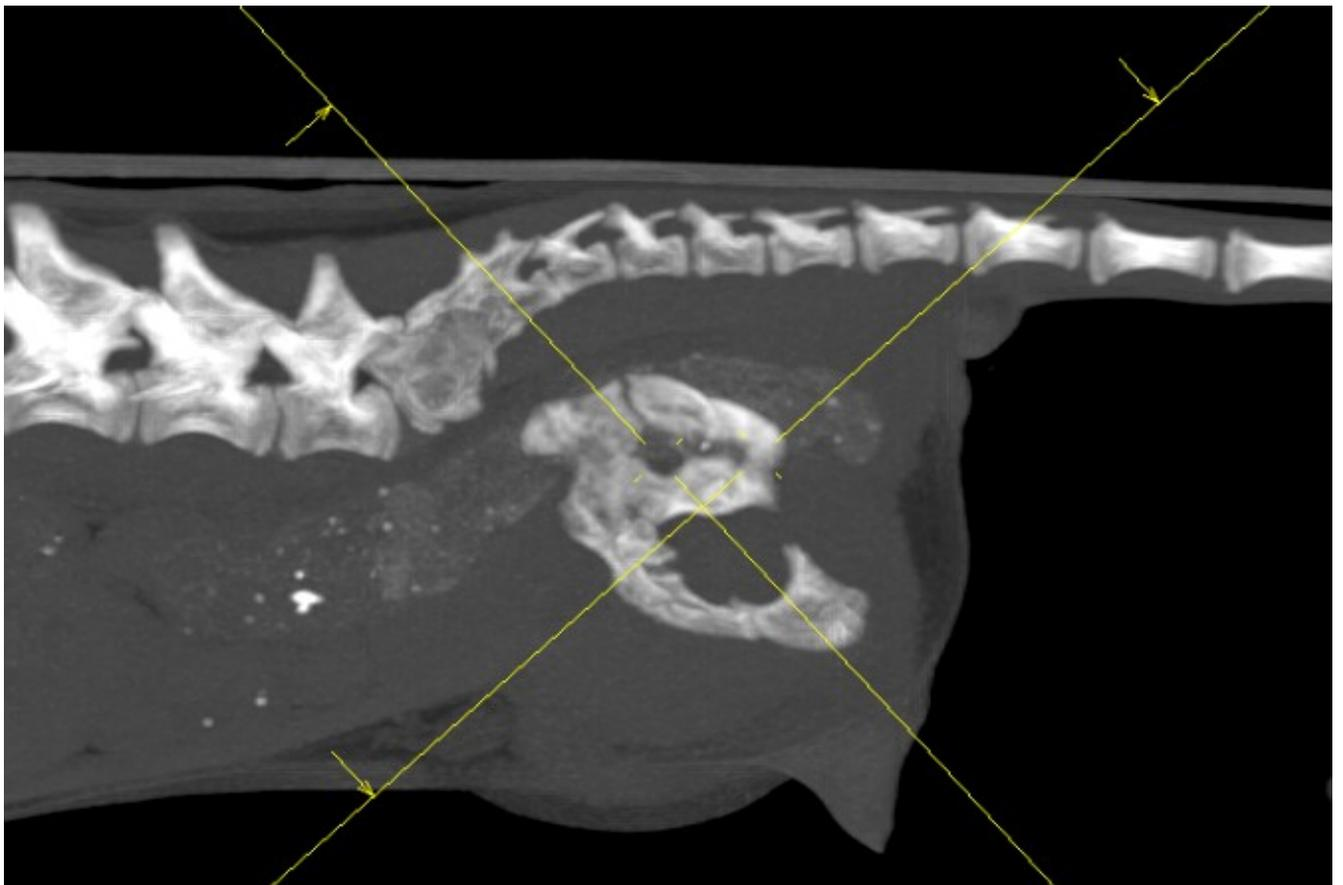

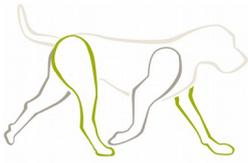

KLEINTIERORTHOPÄDIE
WIESBADEN

